

# FIBROMATOSIS DIGITAL CONGENITA

Dr. Rodman López

Cirugía y Quimioterapia del Cáncer

[www.centrodeltcancer.com](http://www.centrodeltcancer.com)

Julio de 2011



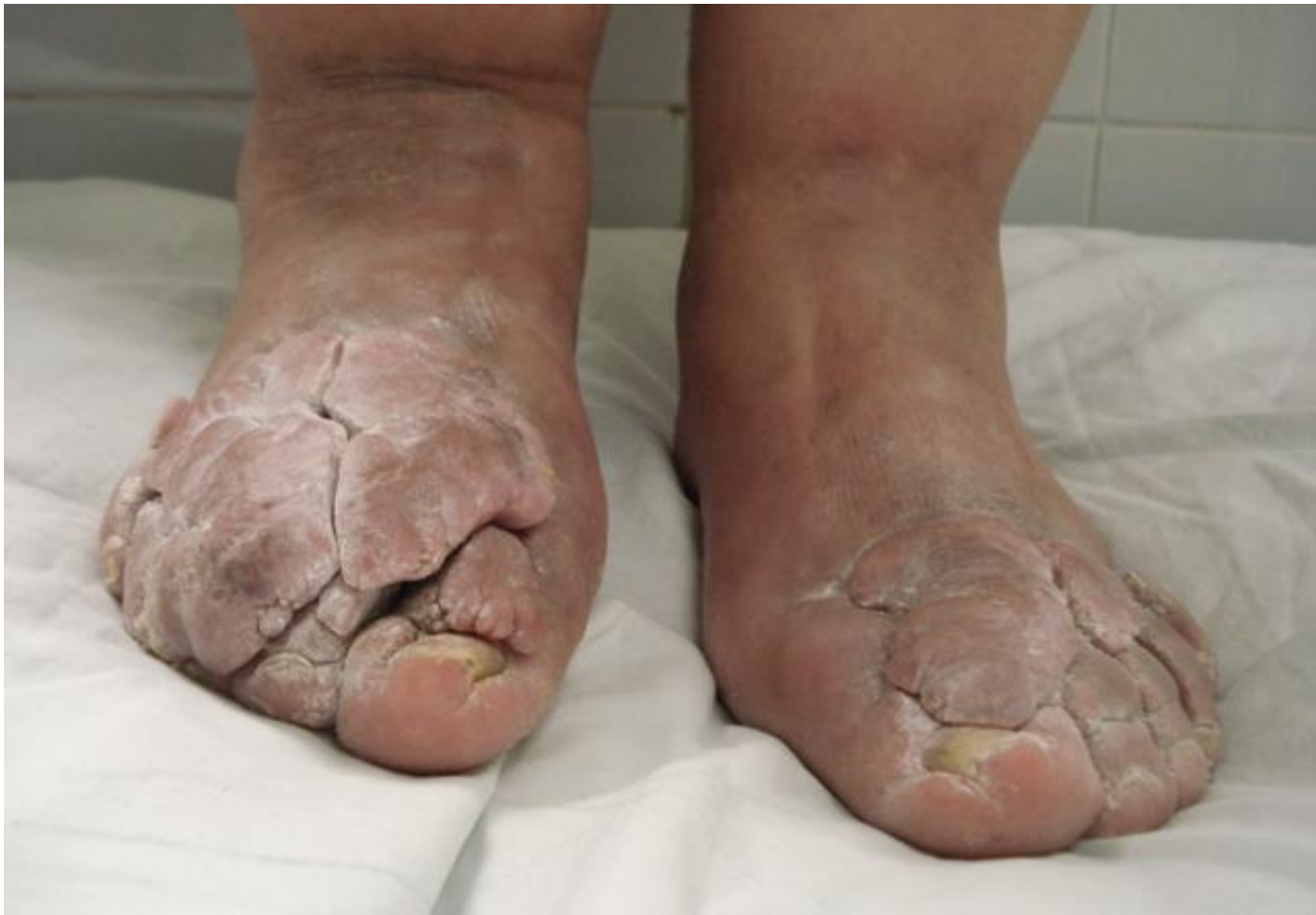

## **FIBROMATOSIS DIGITAL CONGENITA**

Paciente de 37 años con Fibromas del dorso del pié y ortejos que se manifestaron incipientes después del nacimiento y han recurrido después de dos intervenciones quirúrgicas. Su padre sufrió este padecimiento en uno de los miembros inferiores.



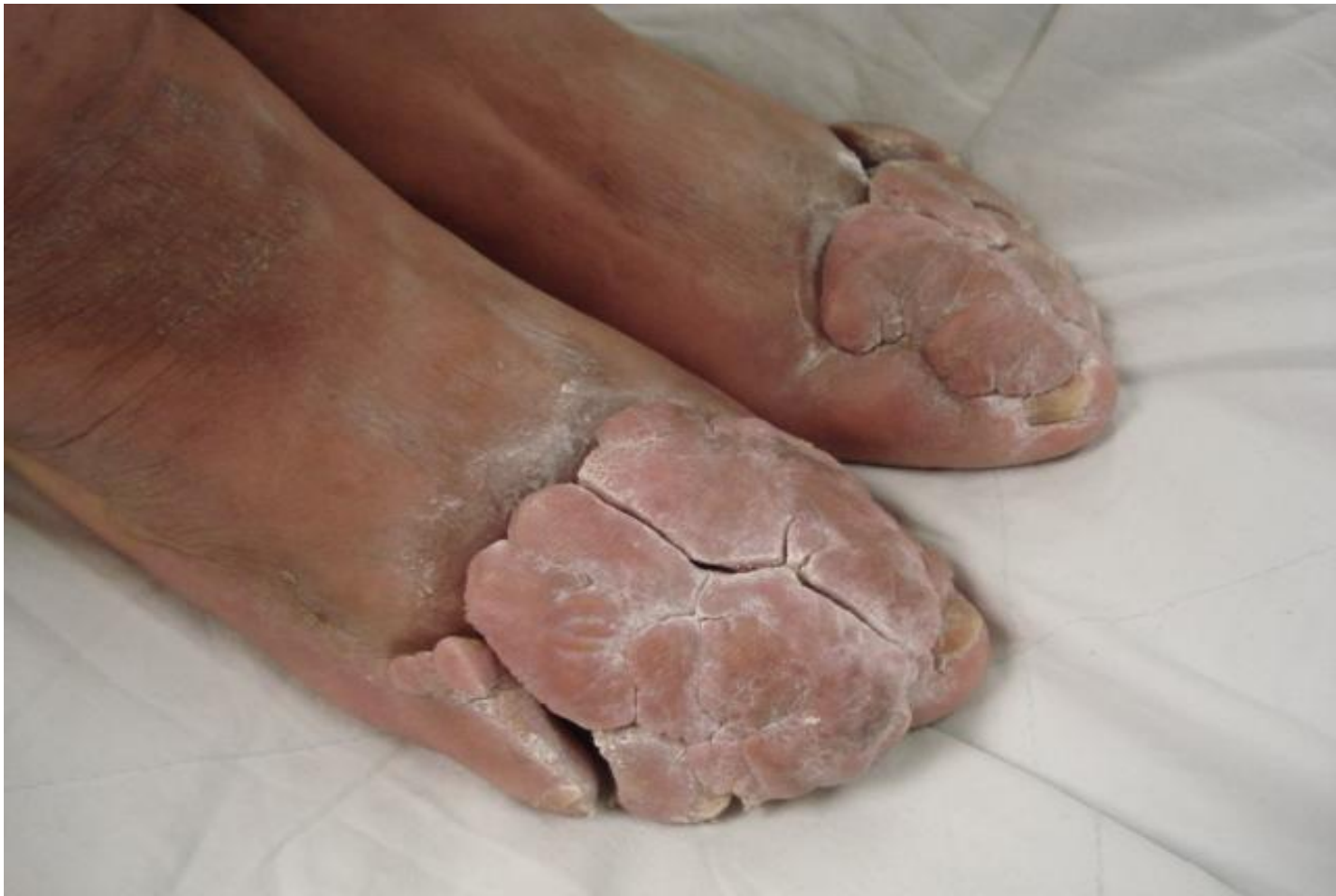

## **FIBROMATOSIS DIGITAL CONGENITA**

Consiste en lesiones nodulares fibrosas provenientes de la dermis de la superficie extensora de los dedos de las manos y/o los pies, acompañado de edema duro de las piernas. La cirugía es el tratamiento de elección y la recurrencia es frecuente.



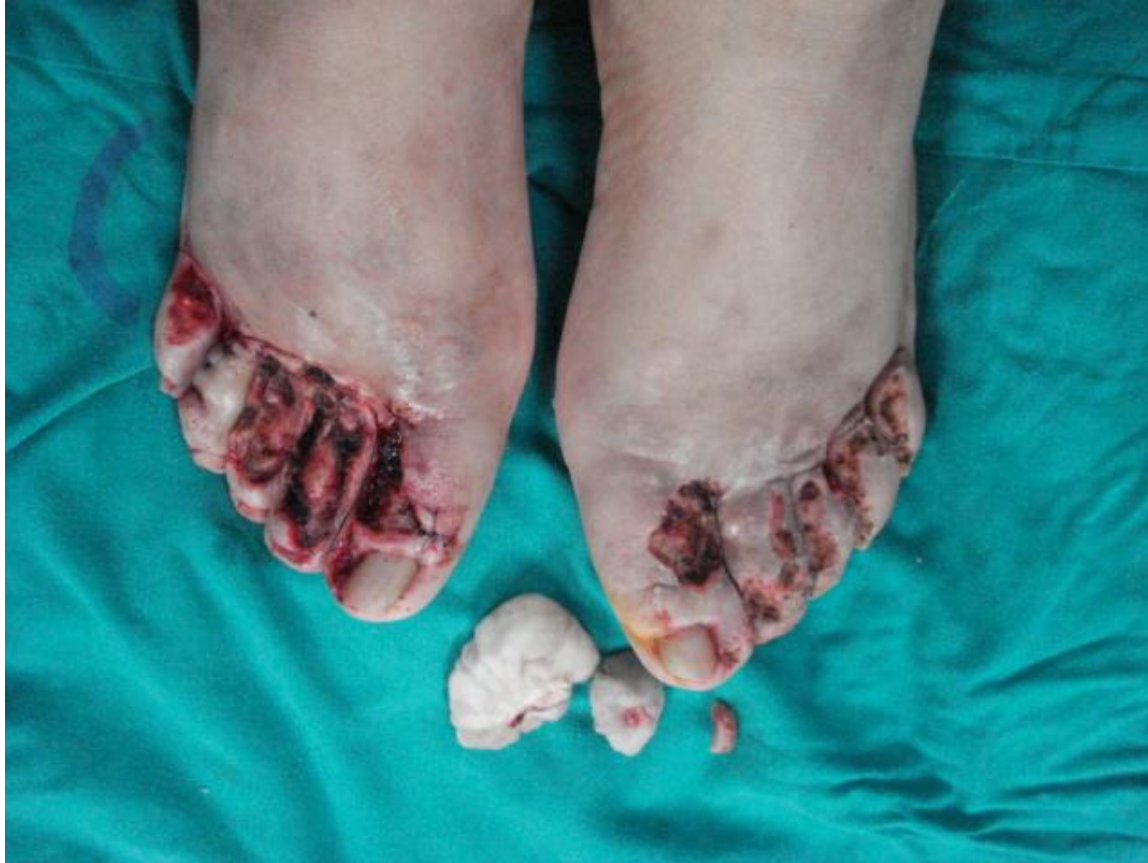

## **FIBROMATOSIS DIGITAL CONGENITA**

Después de la intervención quirúrgica podemos ver las áreas cruentas del dorso de los dedos de los pies y algunos fibromas extirpados.



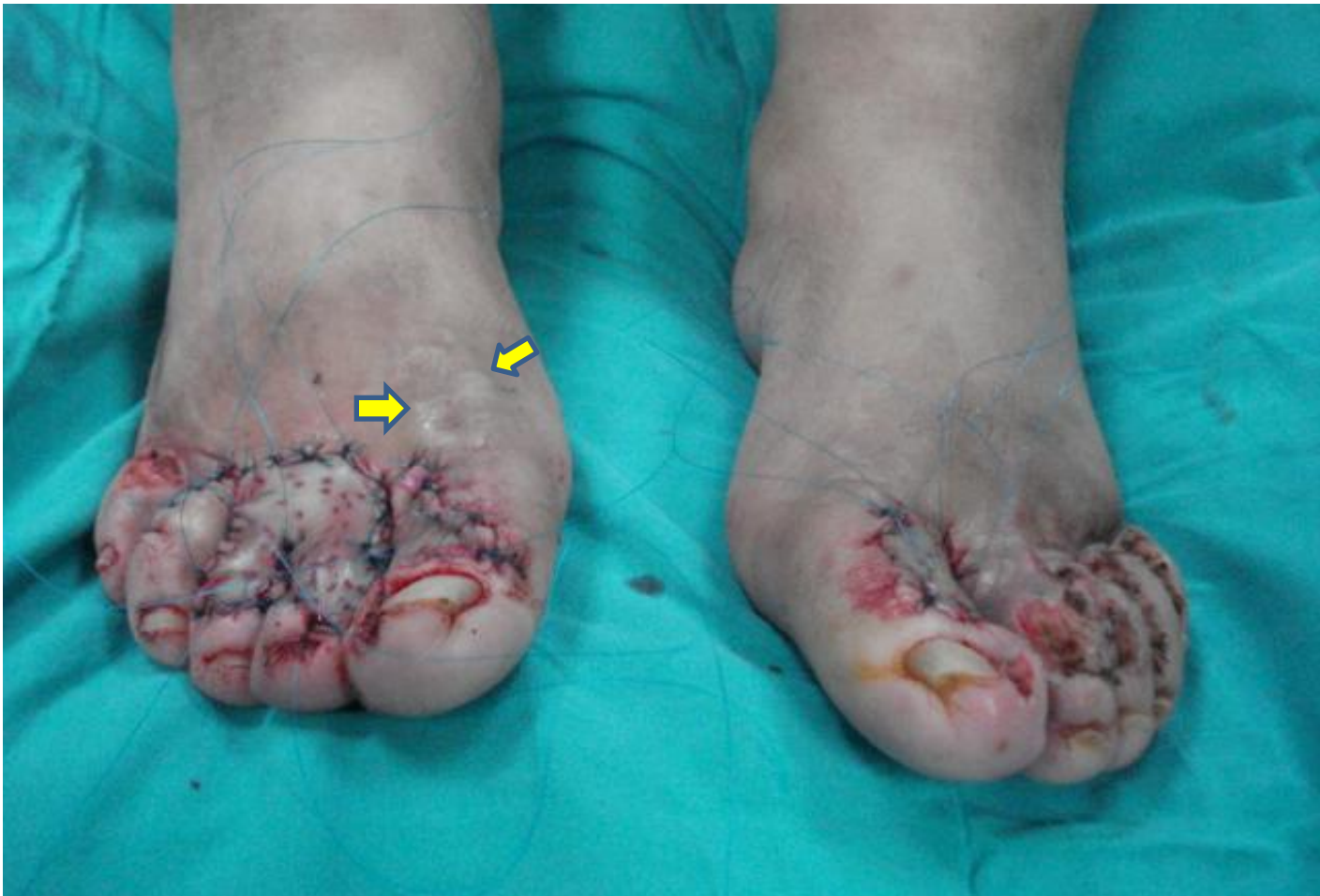

## **FIBROMATOSIS DIGITAL CONGENITA**

Se hicieron injertos libres de piel en la mayoría de lesiones del dorso de los dedos y pies. Existen lesiones pequeñas, que se inician y que en un futuro necesitarán excisión quirúrgica (flechas)



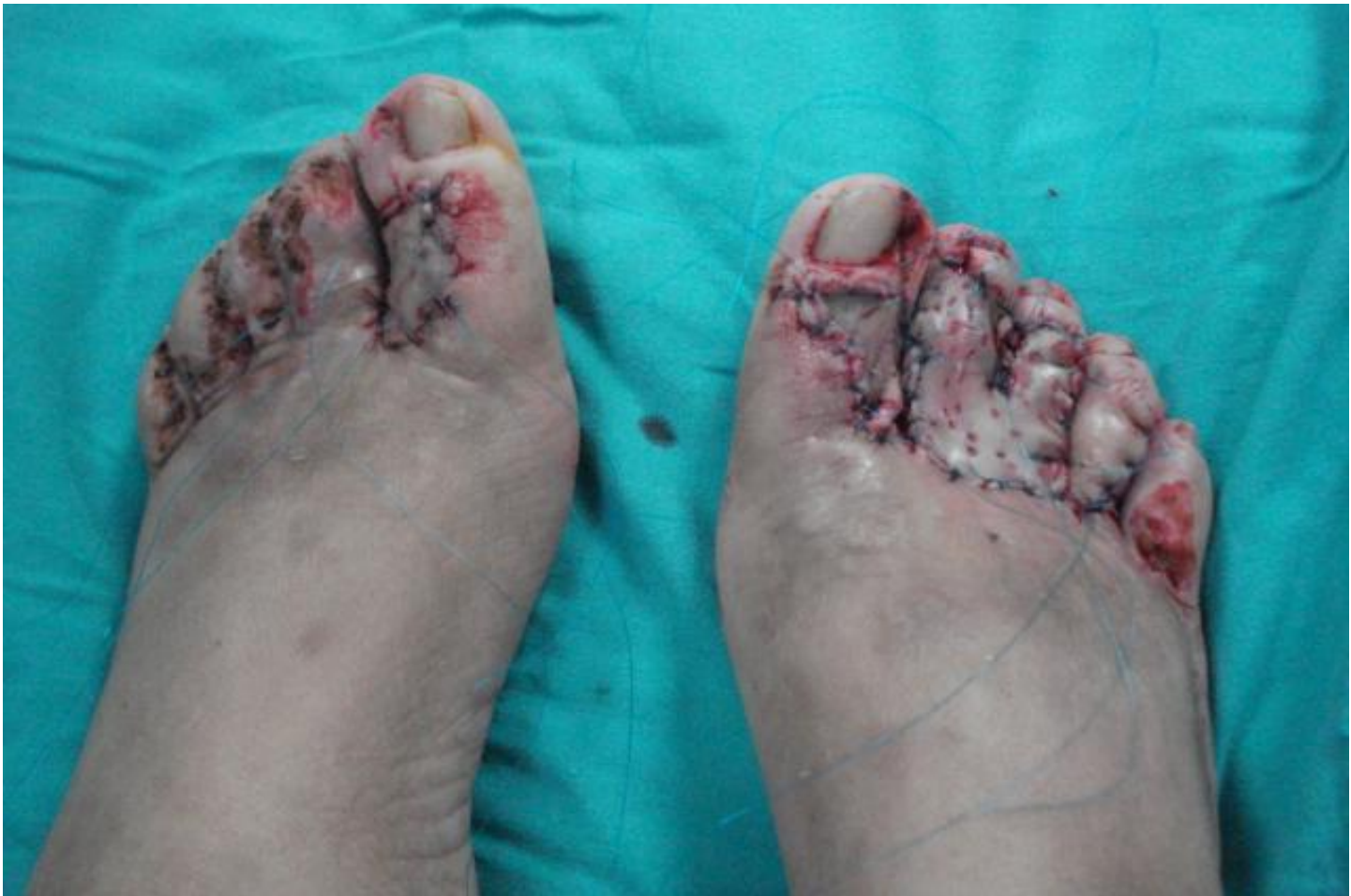

## **FIBROMATOSIS DIGITAL CONGENITA**

Este es el aspecto final después de la intervención quirúrgica.  
Observen el edema duro de los pies.



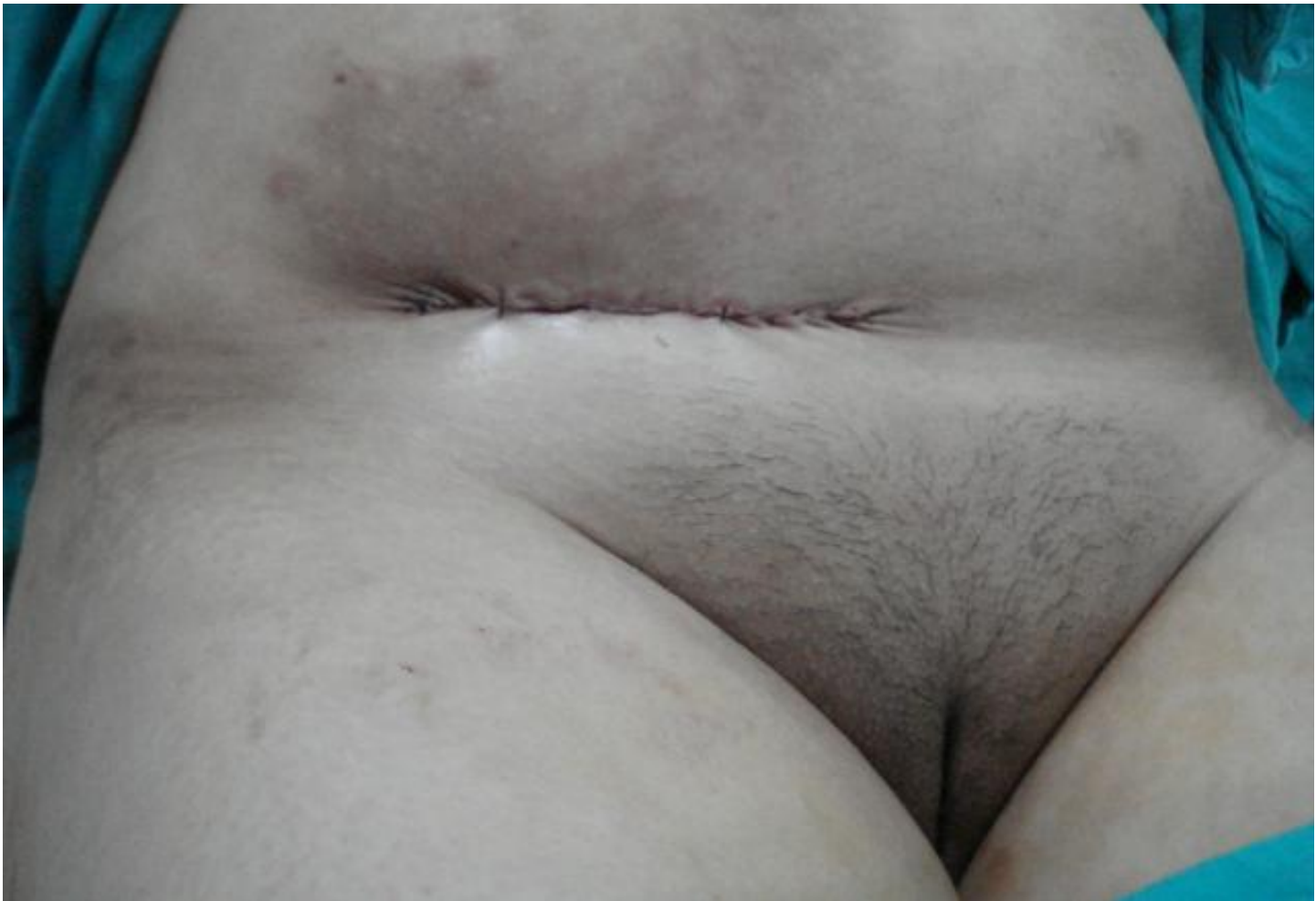

## **FIBROMATOSIS DIGITAL CONGENITA**

El injerto libre de piel fue obtenido de la ingle, con cierre inmediato del defecto para disminuir molestias postoperatorias y mejor resultado estético.



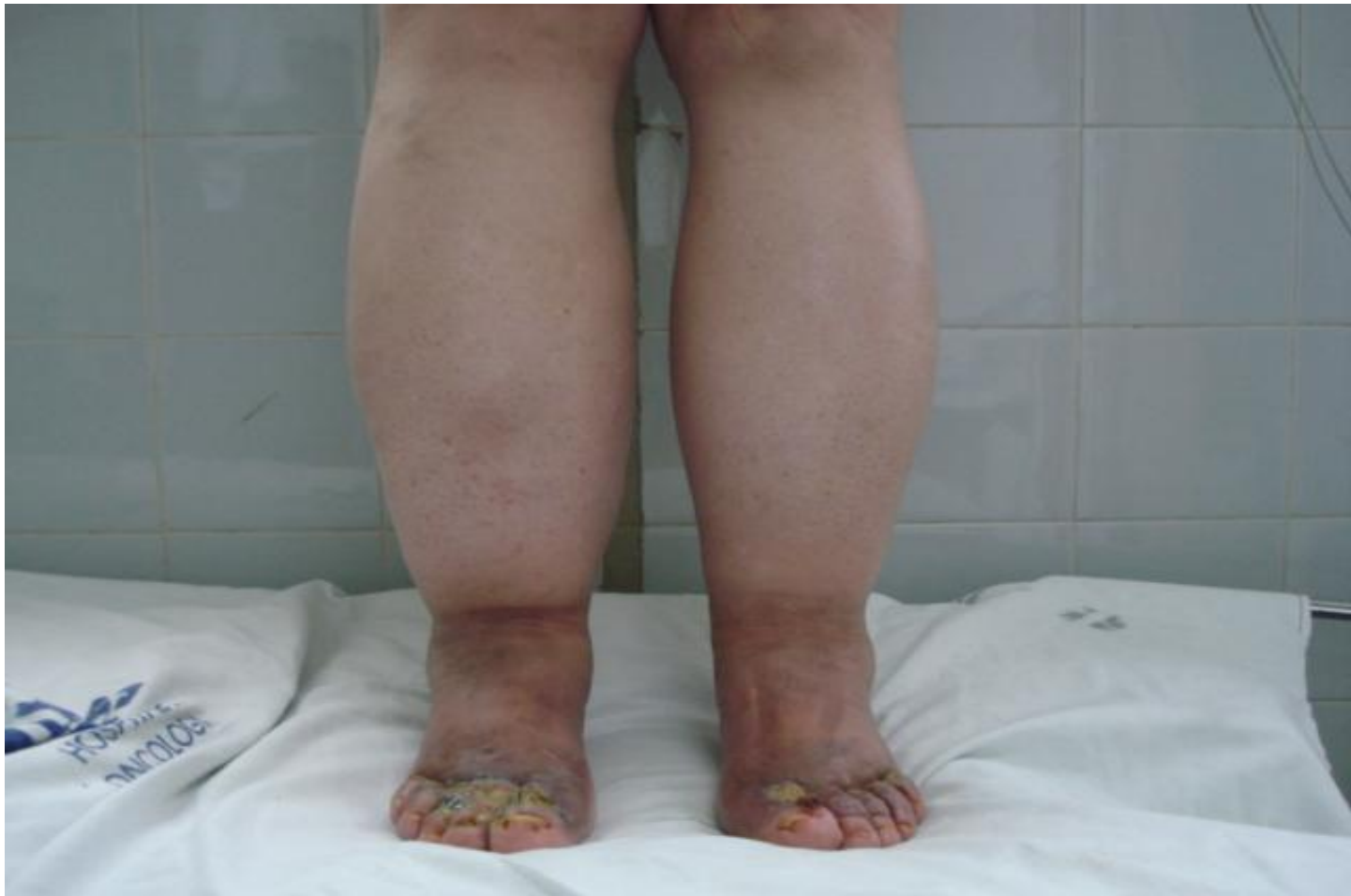

## **FIBROMATOSIS DIGITAL CONGENITA**

Tres semanas postoperatorio podemos observar el aspecto de los pies y el edema duro congénito de ambas piernas asociado a su patología de base.

Histopatológicamente se encuentra masas de fibroblastos rodeados de colágeno maduro e inclusiones intracelulares perinucleares eosinofílicas identificadas como filamentos de actina.



# FIBROMATOSIS DIGITAL CONGENITA

Dr. Rodman López

Cirugía y Quimioterapia del Cáncer

[www.centrodeltcancer.com](http://www.centrodeltcancer.com)

Julio de 2011